

33 CONGRESO SNCL

Valencia
17 DE ENERO DE 2026

Sociedad de Neurocirugía de Levante de
las Comunidades de Valencia y Murcia

ORGANIZA:



SOCIEDAD DE
NEUROCIRUGÍA
DE LEVANTE DE LAS
COMUNIDADES
DE VALENCIA
Y MURCIA



Hospital Clínic
Universitari de València

Caso-vídeo quirúrgico

Hernia torácica

Adrián Verdú Ferrer

Caso: Dr. Gerd Bordon



Verdú Ferrer, A; Castelló Guarch, B; Cuadros
López, J; Grouhel Otaola, E; Bordon, G

Cuadro clínico

Parestesias en MMII

Alodinia en MMII

Dificultad para subir escaleras

Sin claro déficit motor ni hipoestesia en MMII

Imagen preoperatoria

Hernia discal T9-T10 central y
paramedial izquierda calcificada



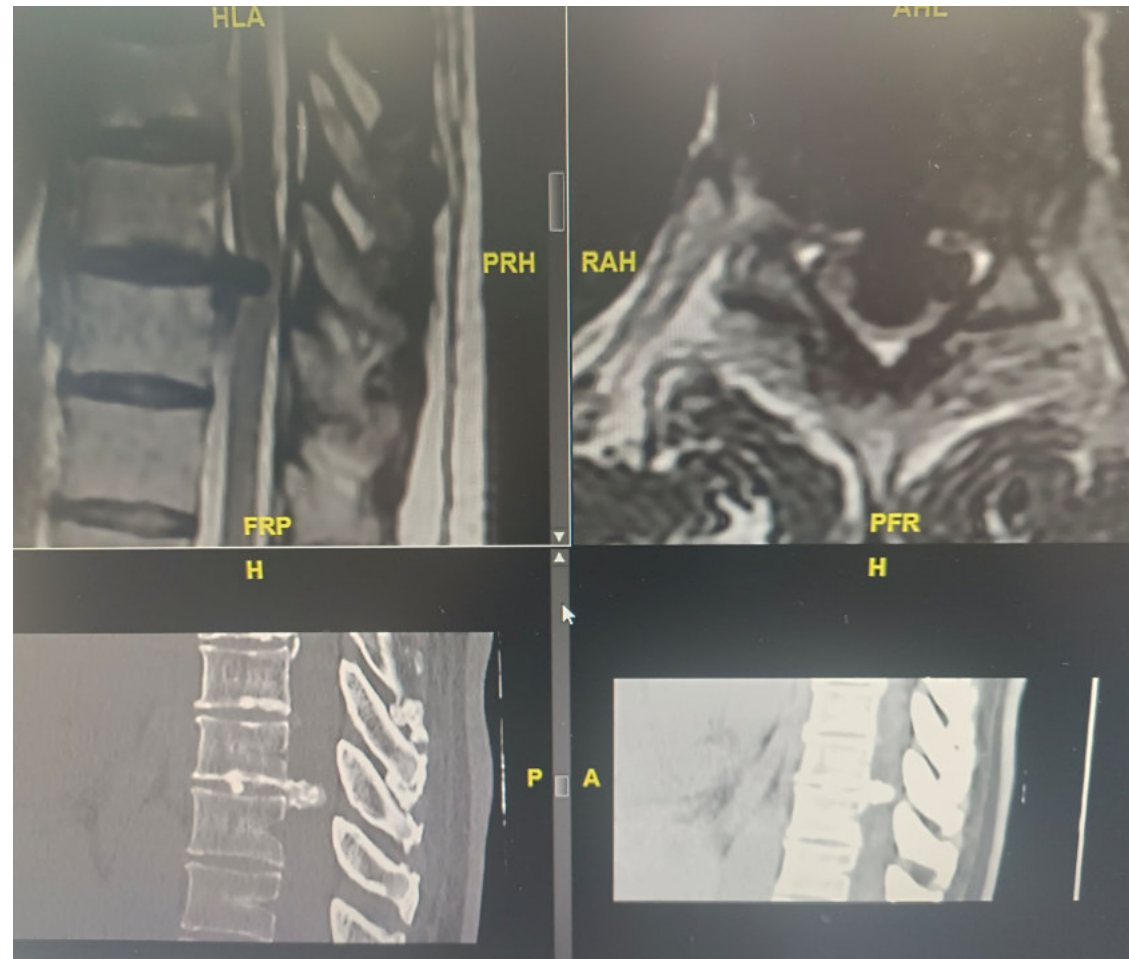

Vías de abordaje

- 1 Posterior
- 2 Endoscópico
- 3 Retropleural
- 4 Transpleural

Solución

Abordaje retropleural derecho para hernia
discal torácica T9–T10

Imagen postoperatoria



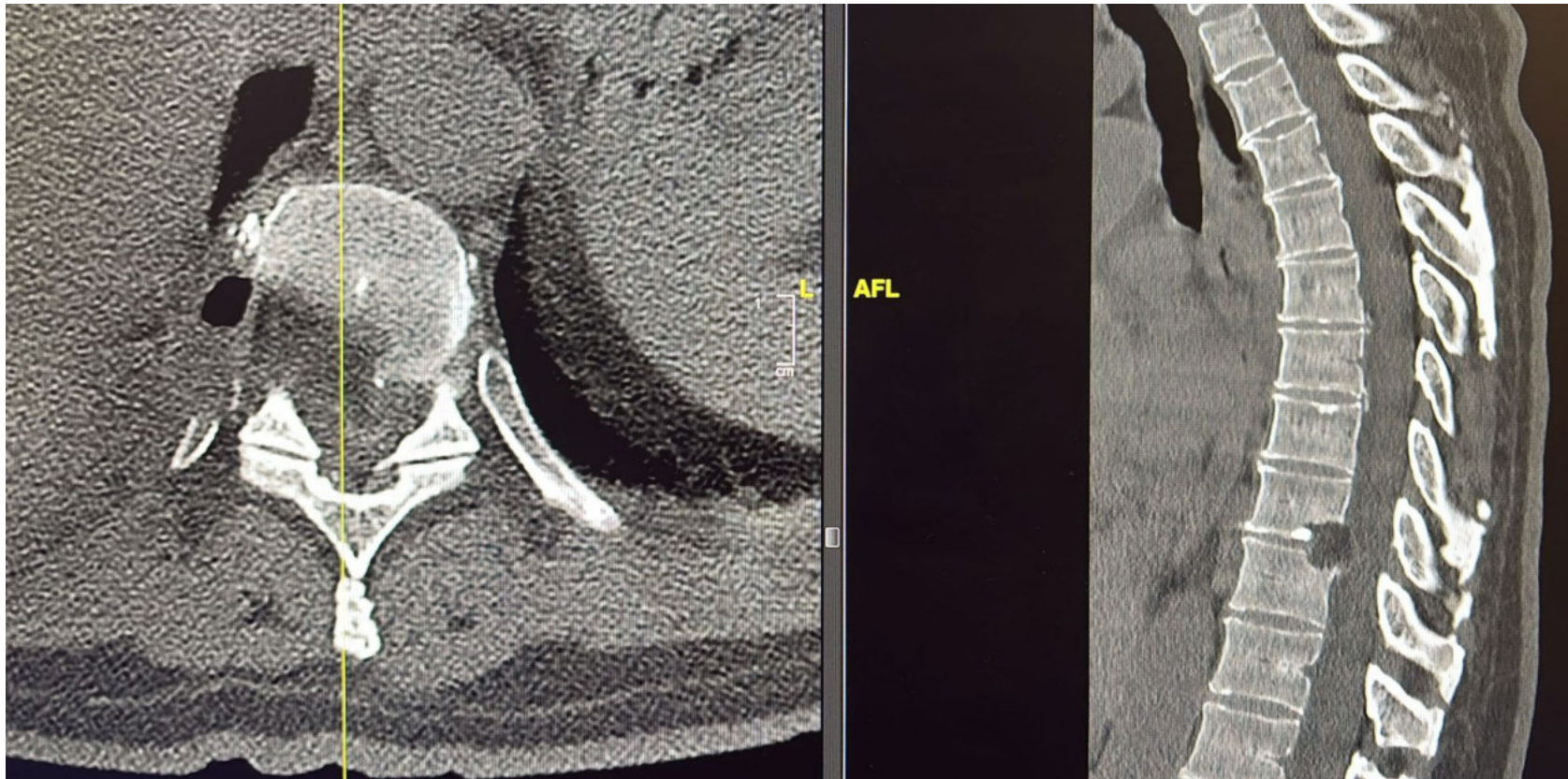

33 CONGRESO SNCL

Valencia
17 DE ENERO DE 2026

Sociedad de Neurocirugía de Levante de
las Comunidades de Valencia y Murcia

ORGANIZA:



SOCIEDAD DE
NEUROCIRUGÍA
DE LEVANTE DE LAS
COMUNIDADES
DE VALENCIA
Y MURCIA



Hospital Clínic
Universitari de València

Gracias por vuestra atención

Verdú Ferrer, A; Castelló Guarch, B; Cuadros
López, J; Grouhel Otaola, E; Bordon , G

